

COLÉGIO VICENTE LESSA
Centro de Qualificação Profissional em Saúde



TÉCNICAS RADIOLÓGICAS I
TURMAS 54, 56, 58, 59, 60
MANHÃ AULA N°16.

4.9 FEMUR AP.



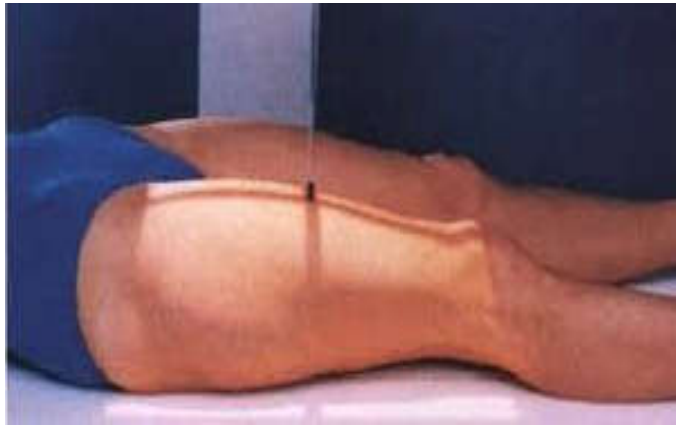

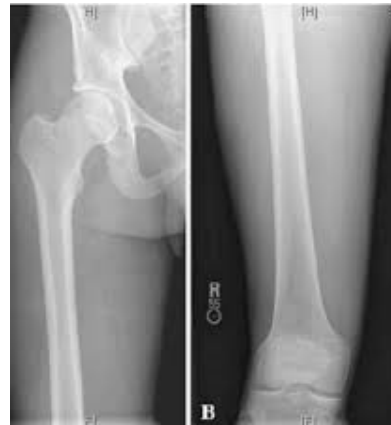

PAC. EM DD COM O MI DO LADO A SER RADIOGRAFADO ESTENDIDO AO LONGO DA MESA E ALINHADO A LCM RC PPV ENTRANDO NO CENTRO DA DIAFISE DO FEMUR SAINDO NO MEIO DA 1ª METADE DO FILME 30X40 DIV NA LONG C/B DFF 1 METRO OBJETIVO ESTUDAR FRATURAS E LESÕES NO FEMUR TÉCNICA 65 KV 200 MA 0,50 TEMPO RB AP/PERFIL . RA OUTROSETIQUETA DO LADO DIREITO DO PACIENTE OBS. FOCAR SEMPRE A REGIÃO DO TRAUMA.

FEMUR PERFIL.



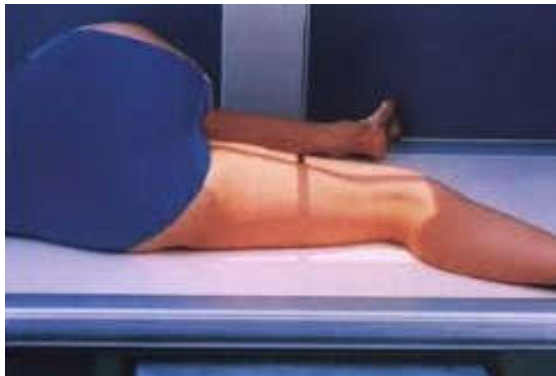

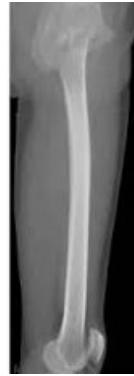

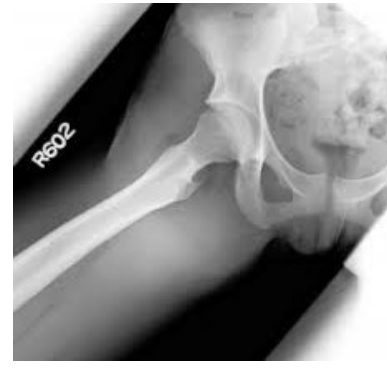

PAC. LATERALIZADO EM UMA DAS EXTREMIDADES DA MESA COM O MI DO LADO A SER RADIOGRAFADO FLETIDO 30° PERNA JOELHO, COM O MI OPOSTO ADIANTE DO RADIOGRAFADO, A REGIÃO LATERAL DO FEMUR APOIDA E ALINHADA A LCM. RC PPV ENTRANDO NA MARGEM LATERAL DA DIAFISE DO FEMUR SAINDO NO MEIO DA 2ª METADE DO FILME 30X40 DIV LONG. C/B DFF 1 METRO OBJETIVO ESTUDAR DESVIO DE FRATURAS, CORPOS ESTRANHOS NO FEMUR TÉCNICA 65 KV 200 MA 0,50 TEMPO. RB AP/PERFIL RA OUTROSETIQUETA DO LADO DIREITO DO PACIENTE.