COLÉGIO VICENTE LESSA

Centro de Qualificação Profissional em Saúde



**CAPACITAÇÃO
EM MAMOGRAFIA
AULA N°09.**



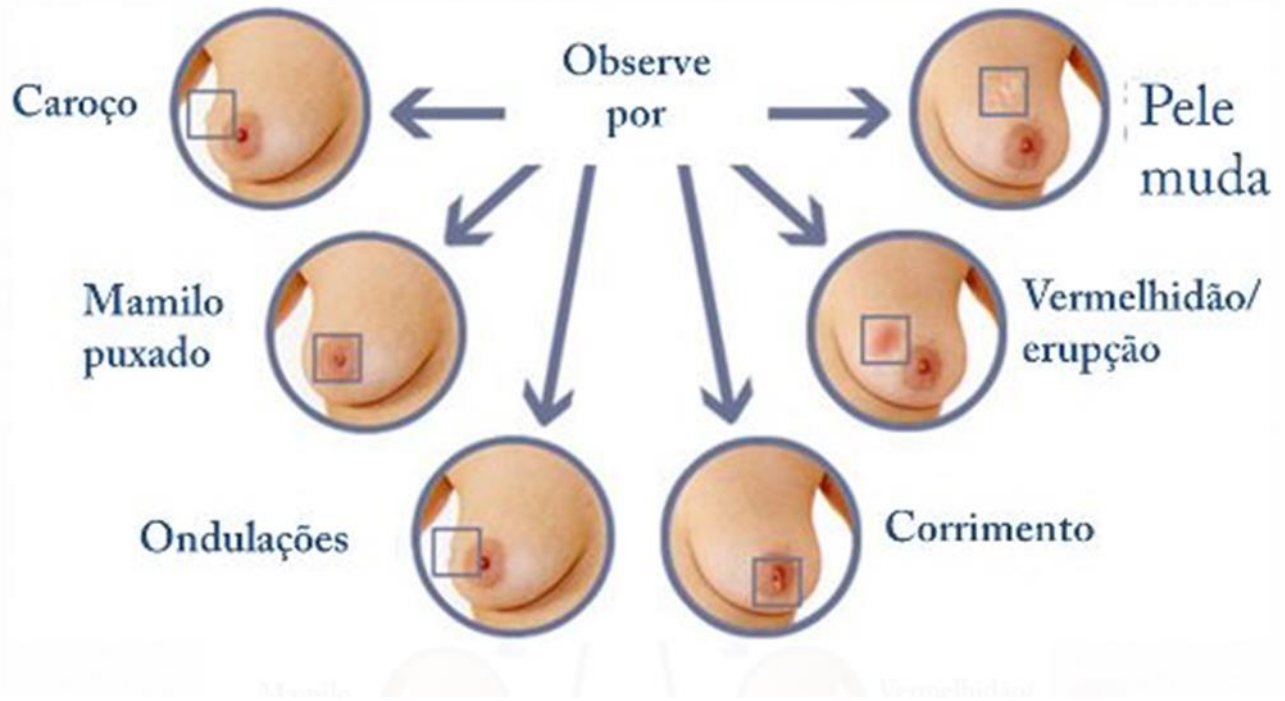

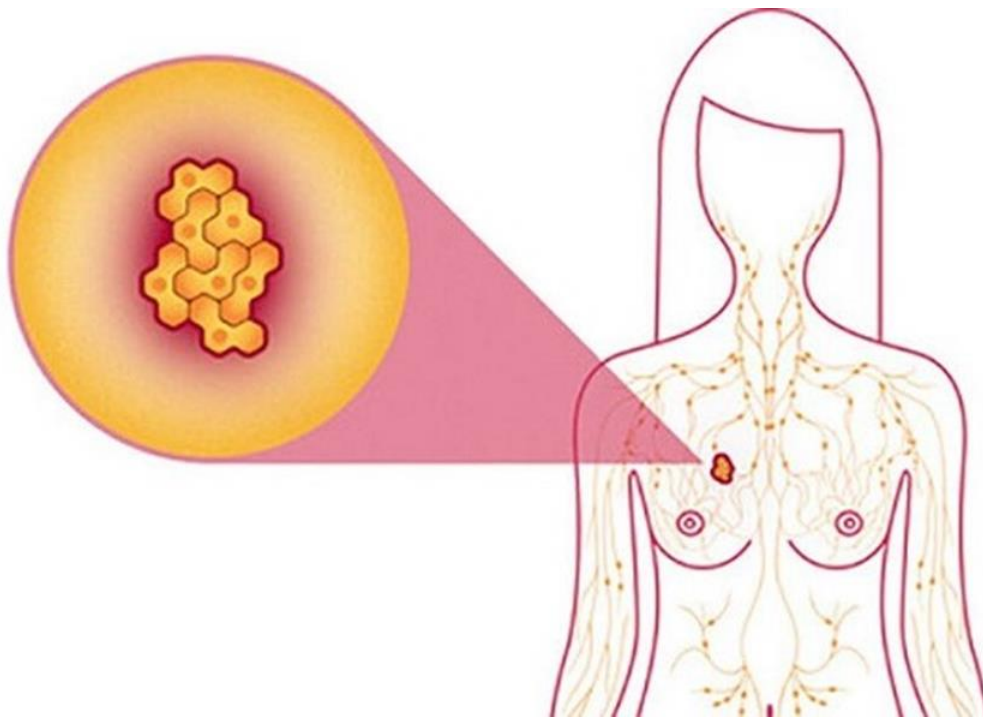

IMAGENS DE CÂNCER NA MAMA:



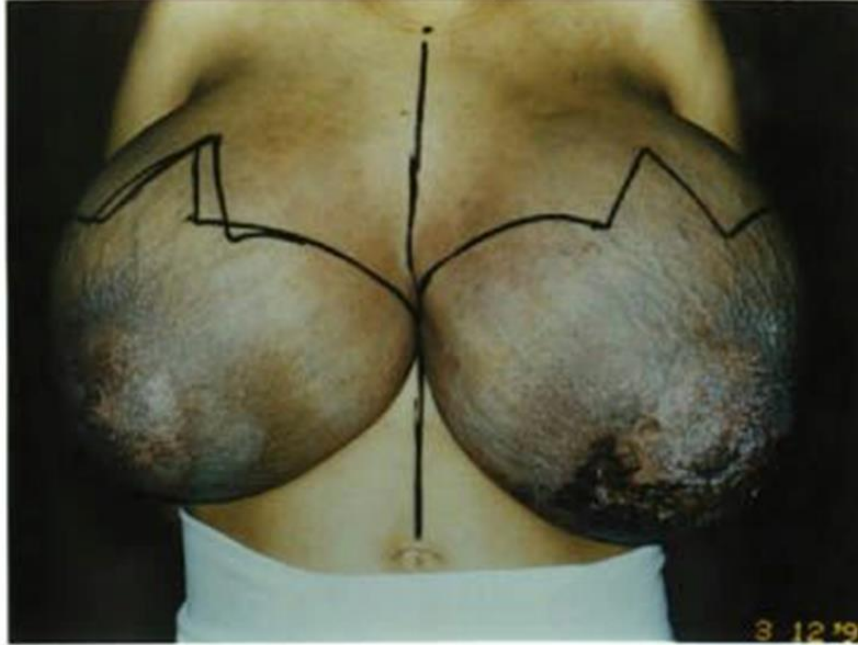

Figura 2 - Demarcação pré-operatória para mamoplastia redutora.



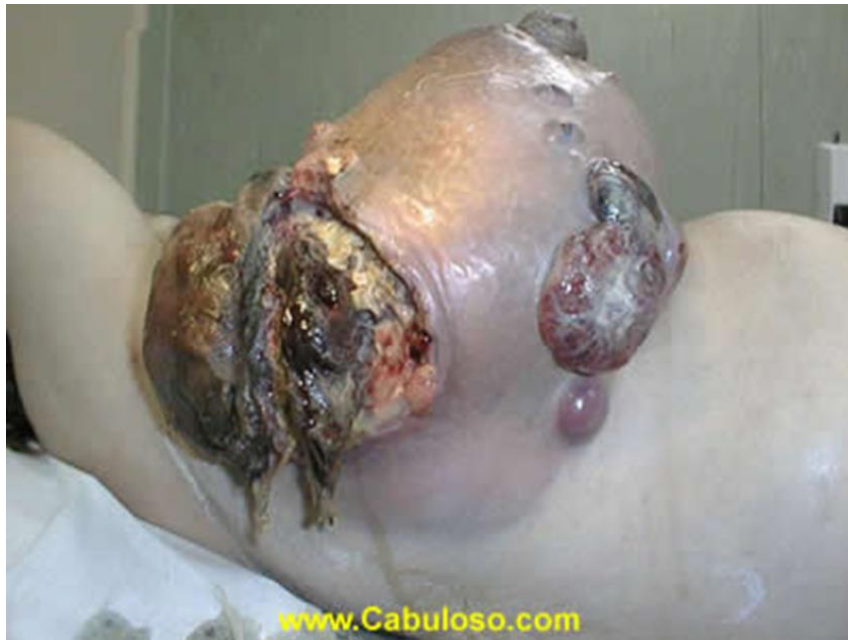

IMAGENS RADIOLÓGICAS DE NÓDULOS MAMÁRIOS:



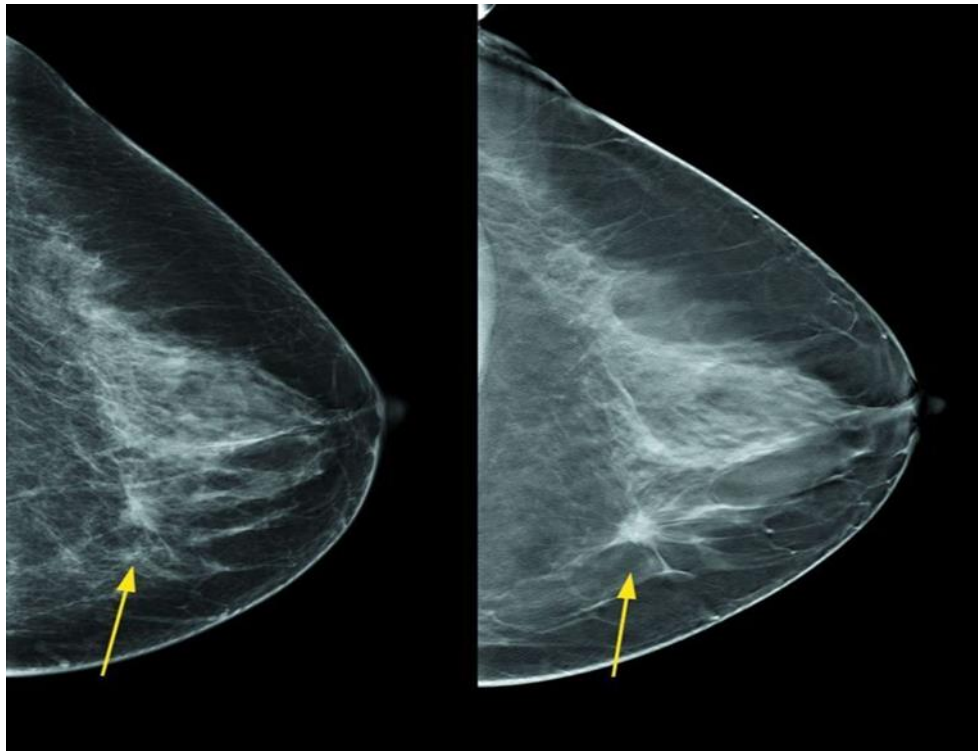

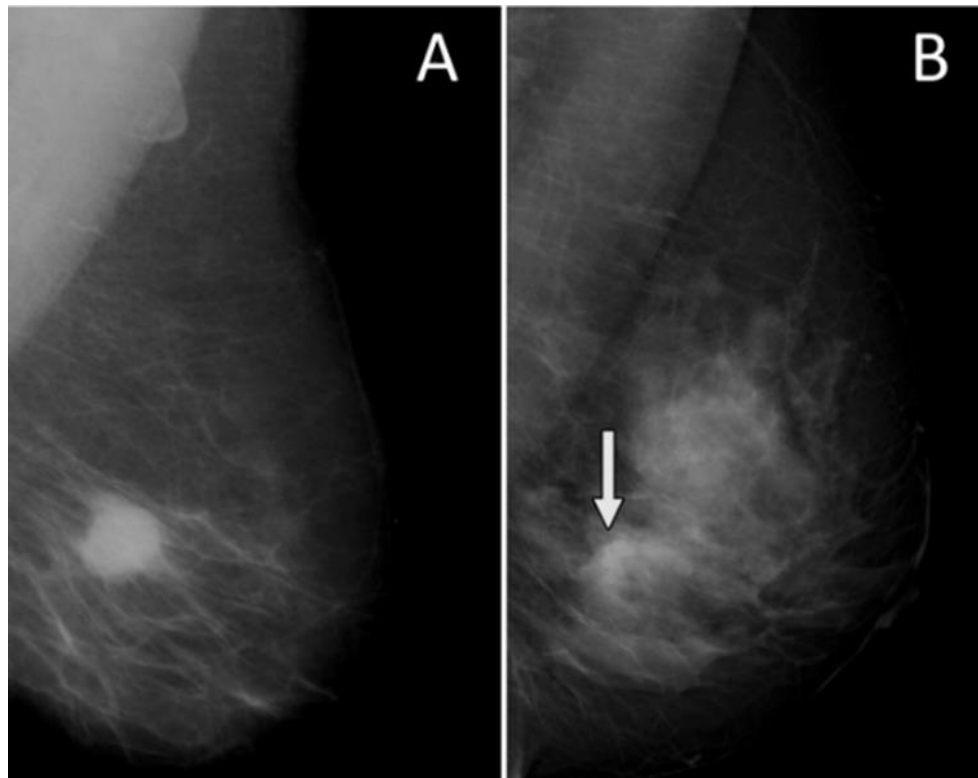

REFERÊNCIAS BIBLIOGRÁFICAS.

KENNETH L. BONTRAGER 9ª EDIÇÃO.